



Digital Receipt

This receipt acknowledges that **Turnitin** received your paper. Below you will find the receipt information regarding your submission.

The first page of your submissions is displayed below.

Submission author: Alfa Sylvestris
Assignment title: Publication Articles Januari-Juni 2020
Submission title: HIPERTENSI DAN RETINOPATI HIP.
File name: 4075-10558-1-PB.pdf
File size: 231.33K
Page count: 9
Word count: 3,533
Character count: 23,689
Submission date: 03-Apr-2020 08:54AM (UTC+0700)
Submission ID: 1288305534

HIPERTENSI DAN RETINOPATI HIPERTENSI

Alfa Sylvestris*

Abstrak

Hipertensi merupakan masalah kesehatan global yang memerlukan penanganan yang baik. Terdapat beberapa faktor yang mempengaruhi prevalensi hipertensi seperti usia, umur, stres, asupan garam yang tinggi, dan adanya riwayat hipertensi dalam keluarga. Prevalensi hipertensi di Indonesia 6-17% pada orang dewasa, 50% diantaranya tidak menyadari sebagai penderita hipertensi sehingga mereka cenderung untuk menjadi hipertensi berat karena tidak mengidati dan tidak mengikuti faktor risikonya.

Hipertensi menimbulkan akibat (komplikasi), baik jangka pendek maupun jangka panjang. Akibat jangka pendek disebabkan oleh kerusakan yang cepat dari tekanan darah sehingga terjadi kerusakan (tekanan) pada dinding pembuluh darah. Akibat jangka panjang disebabkan oleh tekanan darah tinggi terjadi komplikasi seperti penyakit ginjal, penyakit jantung, dan penyakit lain.

Peningkatan tekanan darah akan berakibat dengan peningkatan risiko stroke, di dalam mekanisme tersebut, terdapat penurunan fungsi dan akibatnya maka risiko hipertensi seperti metabolisme lemak darah dan tekanan darah yang tinggi terdapat mekanisme peningkatan produksi mediator vasokonstriksi seperti angiotensin II dan endothelin-1. Kedua mekanisme tersebut akan meningkatkan risiko.

Komplikasi hipertensi melibatkan beberapa organ vital tubuh seperti : penyakit jantung dan pembuluh darah, penyakit hipertensi arteriosklerosis, hipertensi merupakan salah satu penyebab utama dari penyakit ginjal, pembuluh darah otak akan mengalami beberapa kali perubahan patofisiologi sebagai respon terhadap peningkatan tekanan darah. Terjadi spasme arterioli dan kerusakan endotelial pada tahap akut, pada tahap kronis terjadi hipertensi pembuluh darah yang menyebabkan berakutnya distensi pembuluh darah. Hipertensi merupakan ancaman kesehatan dan kematian dari hipertensi dan tanda-tanda retinopati ini dapat dipakai untuk mengprediksi mortalitas pada pasien hipertensi.

Kata kunci : hipertensi – retinopati hipertensi – mortalitas pasien hipertensi

* Staff Pengajar Fakultas Kedokteran
Universitas Muhammadiyah Malang

HIPERTENSI DAN RETINOPATI HIPERTENSI

by Alfa Sylvestris

Submission date: 03-Apr-2020 08:54AM (UTC+0700)

Submission ID: 1288305534

File name: 4075-10558-1-PB.pdf (231.33K)

Word count: 3533

Character count: 23689

HIPERTENSI DAN RETINOPATI HIPERTENSI

Alfa Sylvestris*

Abstrak

3

Hipertensi merupakan masalah kesehatan global yang memerlukan penanggulangan yang baik. Terdapat beberapa faktor yang mempengaruhi prevalensi hipertensi seperti ras, umur, obesitas, asupan garam yang tinggi, dan adanya riwayat hipertensi dalam keluarga. Prevalensi hipertensi di Indonesia 6-15% pada orang dewasa, 50% diantaranya tidak menyadari sebagai penderita hipertensi sehingga mereka cenderung untuk menjadi hipertensi berat karena tidak menghindari dan tidak mengetahui faktor risikonya.

Hipertensi menimbulkan akibat (komplikasi), baik jangka pendek maupun jangka panjang. Akibat jangka pendek disebabkan oleh kenaikan yang cepat dari tekanan darah sehingga terjadi kerusakan (nekrosis) pada dinding pembuluh darah. Akibat jangka panjang disebabkan oleh lamanya tekanan darah tinggi tersebut mempengaruhi dinding pembuluh darah.

Peningkatan tekanan darah sistemik berhubungan dengan peningkatan tonus vaskular, di dalam mekanisme tersebut, terdapat penurunan produksi atau aktivitas mediator vasodilatasi seperti endothelium-derived nitric oxide dan prostasiklin, pada saat yang sama terdapat mekanisme peningkatan produksi mediator vasokonstriksi seperti angiotensin II dan endotelin-1. Ketidakseimbangan tersebut dinamakan disfungsi endotel.

Komplikasi hipertensi melibatkan beberapa organ vital tubuh seperti : penyakit jantung dan pembuluh darah, penyakit hipertensi serebrovaskular, hipertensi ensefalopati dan hipertensi retinopati. Pada keadaan hipertensi, pembuluh darah retina akan mengalami beberapa seri perubahan patofisiologis sebagai respon terhadap peningkatan tekanan darah. Terjadi spasme arterioles dan kerusakan endotelial pada tahap akut, pada tahap kronis terjadi bialinisasi pembuluh darah yang menyebabkan berkurangnya elastisitas pembuluh darah. Hipertensi retinopati menunjukkan keparahan dan kronisitas dari hipertensi dan tanda-tanda retinopati ini dapat dipakai untuk memprediksi mortalitas pada pasien hipertensi.

Kata kunci : hipertensi – retinopati hipertensi – mortalitas pasien hipertensi

* Staff Pengajar Fakultas Kedokteran
Universitas Muhammadiyah Malang

Abstract

Hypertension as a global problem need to be treated properly. Race, age, obesity, sodium intake, and familial history are factors influence prevalence of hypertension. There are 15 % hypertension among adult people in Indonesia, which is 50 % of them have no knowledge about their problem.

Acute complication in hypertension increased of blood pressure leading in necrotic of vessel wall of chronic complication.

Increasing of systemic blood pressure has correlation with increase of vascular tonus. Decrease of production and activity of vasodilatation mediator such as endothelium-derived nitric oxide and prostacyclin happened with increase of production of vasoconstriction mediator such as angiotensin II and endothelin-1. This imbalance condition called endothelial dysfunction.

In acute hypertension, spasm of retinal arteriole happened with endothelial damage process. In chronic process, bialimination retinal vessel leading in decreasing of vessel elasticity. Retinopathy of hypertension shows severity and chronicity in hypertension. The signs of retinopathy can be used to predicted the mortality in hypertension patients.

Key word : hypertension – retinopathy hypertension – mortality in hypertension patients.

Definisi dan Klasifikasi Hipertensi

Menurut *The Joint National Committee on Prevention, Detection, Evaluation, and Treatment of High Blood Pressure (JNC)* hipertensi adalah suatu sindrom atau kumpulan gejala kardiovaskuler yang progresif, sebagai akibat dari kondisi lain yang kompleks dan saling berhubungan. Berdasarkan penyebabnya, hipertensi dibagi menjadi 2 golongan yaitu hipertensi primer yang tidak diketahui sebabnya atau idiopatik dan hipertensi sekunder yaitu hipertensi yang disebabkan oleh penyakit lain. (Susalit, 2001)

Untuk menilai apakah seseorang itu menderita penyakit hipertensi atau tidak haruslah ada suatu standar nilai ukur dari tekanan darah. Berbagai macam klasifikasi hipertensi digunakan di masing-masing negara seperti klasifikasi menurut *The Seventh Report of The Joint National Committee on Prevention, Detection, Evaluation, and Treatment of High Blood Pressure (JNC VII)* yang digunakan di negara Amerika Serikat, klasifikasi menurut *Chinese Hypertension Society* yang digunakan di China, klasifikasi menurut *European Society of Hypertension (ESH)* yang digunakan negara-negara di Eropa, klasifikasi menurut *International Society on Hypertension in Blacks (ISHIB)* yang khusus digunakan untuk warga keturunan Afrika yang tinggal di Amerika. Klasifikasi hipertensi menurut JNC VII terbagi menjadi kelompok normal, prahipertensi, hipertensi derajat 1 dan derajat 2. (Yogiantoro, 2006)

Tabel 1. Klasifikasi hipertensi menurut JNC VII (2003):

Tekanan darah	Sistolik		Diastolik
Normal	<120	Dan	< 80
Pra-Hipertensi	120-139	Atau	80-89
Hipertensi st. 1	140-159	Atau	90-99
Hipertensi st. 2	≥160	Atau	≥100

(Sumber: *The Seventh Report of The Joint National Committee on Prevention, Detection, Evaluation, and Treatment of High Blood Pressure, 2003*)

Etiologi dan Faktor Resiko Hipertensi

Risiko relatif hipertensi tergantung pada jumlah dan keparahan dari faktor risiko yang dapat dimodifikasi dan yang tidak dapat dimodifikasi. Faktor-faktor yang tidak dapat dimodifikasi antara lain faktor genetik, umur, jenis kelamin, dan etnis. Sedangkan faktor yang dapat dimodifikasi meliputi stres, obesitas dan nutrisi. (Anggraini, 2009)

Faktor-faktor yang mempengaruhi hipertensi yaitu:

– Faktor Genetik

Adanya faktor genetik pada keluarga tertentu akan menyebabkan keluarga itu mempunyai risiko menderita hipertensi. Orang yang memiliki orang tua dengan riwayat hipertensi mempunyai risiko dua kali lebih besar untuk menderita hipertensi dari pada orang yang tidak mempunyai

2 keluarga dengan riwayat hipertensi. (Soesanto, 2001)

– Umur

Peningkatan umur akan menyebabkan beberapa perubahan fisiologis. Pada usia lanjut terjadi peningkatan resistensi perifer dan aktivitas simpatik. Pengaturan tekanan darah yaitu refleksi baroreseptor pada usia lanjut berkurang sensitivitasnya, peran ginjal juga berkurang dimana aliran darah ginjal dan laju filtrasi glomerulus menurun sehingga ginjal akan menahan garam dan air dalam tubuh.

2 Anggraini, 2009)

– Jenis Kelamin

Laki-laki mempunyai resiko lebih tinggi untuk menderita hipertensi pada usia muda. Laki-laki juga mempunyai resiko lebih besar terhadap morbiditas dan mortalitas kardiovaskuler. Sedangkan di atas umur 50 tahun hipertensi lebih banyak terjadi pada wanita. (Wade, 2002)

– Ras

Hipertensi lebih banyak terjadi pada orang berkulit hitam dari pada yang berkulit putih. Sampai saat ini, belum diketahui secara pasti penyebabnya. (Anggraini, 2009)

• Obesitas

1 Menurut Hall (1994) perubahan fisiologis dapat menjelaskan hubungan antara kelebihan berat badan dengan tekanan darah, yaitu terjadinya resistensi insulin dan hiperinsulinemia, aktivasi saraf simpatis dan sistem renin-angiotensin, dan perubahan fisik pada ginjal. Peningkatan konsumsi energi juga meningkatkan insulin plasma, dimana natriuretik potensial menyebabkan terjadinya reabsorpsi natrium dan peningkatan tekanan darah secara terus menerus. (Anggraini, 2009)

– Nutrisi

Garam merupakan faktor yang sangat penting dalam patogenesis hipertensi. Hipertensi hampir tidak pernah ditemukan pada suku bangsa dengan asupan garam yang minimal. (Susalit, 2001)

– Kebiasaan Merokok

2 Perokok berat dapat dihubungkan dengan peningkatan insiden hipertensi maligna dan risiko terjadinya stenosis arteri renal yang mengalami aterosklerosis. (Anggraini, 2009)

Patofisiologi Hipertensi

Patofisiologi terjadinya hipertensi adalah melalui terbentuknya angiotensin II dari angiotensin I oleh *angiotensin I converting enzyme (ACE)*. ACE memegang peran fisiologis penting dalam mengatur tekanan darah. Darah mengandung *angiotensinogen* yang diproduksi di hati. Selanjutnya oleh hormon *renin* akan diubah menjadi angiotensin I. Oleh ACE yang terdapat di paru-paru, angiotensin I diubah menjadi angiotensin II. (Anggraini, 2009)

1 Renin disintesis dan disimpan dalam bentuk inaktif yang disebut *prorenin* dalam sel-sel *juxtaglomerular (sel JG)* pada ginjal. Sel JG merupakan modifikasi dari sel-sel otot polos yang terletak pada dinding arteriol aferen tepat di proksimal glomeruli. Bila tekanan arteri menurun, reaksi intrinsik dalam ginjal itu sendiri menyebabkan banyak molekul protein dalam sel JG terurai dan melepaskan renin.

Angiotensin II adalah vasokonstriktor yang sangat kuat dan memiliki efek-efek lain yang juga mempengaruhi sirkulasi. Selama angiotensin II ada dalam darah, maka angiotensin II mempunyai dua pengaruh utama yang dapat meningkatkan tekanan arteri. Pengaruh pertama, yaitu vasokonstriksi, timbul dengan cepat. Vasokonstriksi terjadi terutama pada arteriol dan sedikit lemah pada vena. Cara kedua dimana angiotensin II meningkatkan tekanan arteri adalah dengan bekerja pada ginjal untuk menurunkan ekskresi garam dan air.

Vasopresin, disebut juga *antidiuretic hormone (ADH)*, bahkan lebih kuat daripada angiotensin sebagai vasokonstriktor, jadi kemungkinan merupakan bahan vasokonstriktor yang paling kuat dari tubuh. Bahan ini dibentuk di hipotalamus tetapi diangkut menuruni pusat akson saraf ke glandula hipofise posterior, dimana akhirnya disekresi ke dalam darah.

Aldosteron, yang disekresikan oleh sel-sel zona glomerulosa pada korteks adrenal, adalah suatu regulator penting bagi reabsorpsi natrium (Na^+) dan sekresi kalium (K^+) oleh tubulus ginjal. Tempat kerja utama aldosteron adalah pada sel-sel prinsipal di tubulus koligentes kortikalis. Mekanisme dimana aldosteron meningkatkan reabsorpsi natrium sementara pada saat yang sama meningkatkan sekresi kalium adalah dengan merangsang pompa natrium-kalium *ATPase* pada sisi basolateral dari membran tubulus koligentes kortikalis. Aldosteron juga

meningkatkan permeabilitas natrium pada sisi luminal membran. (Guyton, 1997)

Sampai sekarang pengetahuan tentang patogenesis hipertensi primer terus berkembang karena belum didapat jawaban yang memuaskan yang dapat menerangkan terjadinya peningkatan tekanan darah. Tekanan darah dipengaruhi oleh curah jantung dan tahanan perifer. (Susalit, 2001)

Komplikasi Hipertensi

Komplikasi karena hipertensi dapat mengenai berbagai organ vital tubuh, seperti : penyakit jantung dan pembuluh darah, penyakit hipertensi serebrovaskular, hipertensi ensefalopati dan hipertensi retinopati. (Gumanti, 1999)

1. Penyakit jantung dan pembuluh darah

Hipertensi merupakan penyebab paling umum dari hipertrofi ventrikel kiri. Dua bentuk utama penyakit jantung yang timbul pada penderita hipertensi yaitu penyakit jantung koroner dan penyakit jantung hipertensi.

2. Penyakit hipertensi serebrovaskular

Hipertensi adalah faktor resiko paling penting untuk timbulnya stroke pendarahan atau ateroemboli. Pendarahan kecil atau penyumbatan dari pembuluh-pembuluh kecil dapat menyebabkan infark pada daerah-daerah kecil.

3. Ensefalopati hipertensi

Ensefalopati hipertensi yaitu sindroma yang ditandai dengan perubahan-perubahan neurologis mendadak atau sub akut yang timbul akibat tekanan arteri yang meningkat, dan kembali normal apabila tekanan darah diturunkan. Sindroma ini dapat timbul pada setiap macam hipertensi, tapi jarang pada aldosteronisme primer dan koarktasio aorta. Ensefalopati hipertensi biasanya ditandai oleh sakit kepala hebat, bingung, sering muntah-muntah, mual dan gangguan penglihatan.

4. Kelainan pada mata

Hipertensi juga memiliki komplikasi pada mata yaitu:

a. Oklusi vena retina

Penyumbatan suplai darah dalam vena ke retina yang dapat terjadi karena pengerasan pembuluh darah dalam mata.

b. Oklusi arteri retina

Penyumbatan suplai darah dalam arteri ke retina. Arteri retina dapat tersumbat oleh gumpalan darah atau zat-zat (seperti lemak) yang terjebak dalam arteri. Sumbatan ini dapat terjadi karena pengerasan pembuluh darah di mata.

c. Makroaneurisma arteri retina

Makroaneurisma pada arteri retina yang merupakan gejala akibat tekanan daerah di sekitarnya.

d. Iskemik neuropati optik anterior

Defisiensi aliran darah pada bagian saraf optik anterior sehingga terjadi neuropati pada saraf tersebut.

e. Ocular motor nerve palsy

Kelumpuhan nervus okulomotor yang mengakibatkan gerakan bola mata terganggu.

f. Retinopati hipertensi. (Kanski, 2003)

Retinopati Hipertensi

Retina dan pembuluh darahnya mudah dipengaruhi hipertensi. Salah satu target organ hipertensi adalah mata. Hipertensi yang berlangsung lama pada penderita dapat mempercepat timbulnya sklerosis pembuluh darah halus. Perubahan dinding pembuluh darah halus retina yang mengeras disebut retinopati hipertensi. (Mitchell, 2004, Hughes, 2007)

Retinopati hipertensi adalah suatu kondisi dengan karakteristik perubahan vaskularisasi retina pada populasi yang menderita hipertensi. Kelainan ini pertama kali dikemukakan oleh Marcus Gunn pada kurun ke-19 pada sekelompok penderita hipertensi dan penyakit ginjal. Tanda-tanda pada retina yang diobservasi adalah penyempitan arteriolar secara general dan fokal, perlengkungan atau *nickling* arteriovenosa, perdarahan retina dengan bentuk *flame-shape* dan *blot-shape*, *cotton-wool spots*, dan edema papilla. Pada tahun 1939, Keith et al menunjukkan bahwa tanda-tanda retinopati ini dapat dipakai untuk memprediksi mortalitas pada pasien hipertensi. (Mitchell, 2004, Hughes, 2007)

Retinopati hipertensi adalah retinopati yang berkaitan dengan hipertensi esensial atau maligna. Perubahan-perubahan yang terjadi dapat mencakup penyempitan arteriola retina yang tidak teratur, perdarahan pada lapisan serat saraf dan lapisan pleksiform luar, eksudat dan bercak *cotton-wool*, *lipid*

star dalam makula, perubahan arteriosklerotik, dan pada hipertensi maligna, papiledema. Retinopati hipertensi dapat juga disebabkan karena hipertensi yang tidak terkontrol. Pada retinopati hipertensi, pemeriksaan funduskopi dapat menolong menilai prognosa dan juga beratnya tekanan darah tinggi. Penelitian belakangan ini menduga bahwa retinopati hipertensi stadium III dan IV berhubungan dengan prognosa jangka panjang yang jelek. Retinopati

hipertensi stadium lanjut (III dan IV) ditemukan kurang dari 10% dari semua penderita hipertensi dan merupakan indikasi untuk penelitian diagnostik dan pengobatan yang agresif. (Gumanti, 1999, Kanski, 2003)

Klasifikasi Retinopati Hipertensi

Tabel 2. Klasifikasi retinopati hipertensi berdasarkan Scheie (1953).

Stadium	Karakteristik
Stadium 0	Ada diagnosis hipertensi tanpa abnormalitas pada retina
Stadium I	Penyempitan arteriolar difus, tiada konstiksi fokal, pelebaran refleks arterioler retina
Stadium II	Penyempitan arteriolar yang lebih jelas disertai konstiksi fokal, tanda penyilangan arteriovenous
Stadium III	Penyempitan fokal dan difus disertai hemoragik, <i>copper-wire arteries</i>
Stadium IV	Edema retina, hard eksudat, papiledema, <i>silver-wire arteries</i>

(Sumber: *Current concept hypertensive retinopathy. The New England Journal of Medicine, 2004*)

Tabel 3. Modifikasi klasifikasi Scheie oleh American Academy of Ophthalmology.

Stadium	Karakteristik
Stadium 0	Tiada perubahan
Stadium I	Penyempitan arteriolar yang hampir tidak terdeteksi
Stadium II	Penyempitan yang jelas dengan kelainan fokal
Stadium III	Stadium II + perdarahan retina dan/atau eksudat
Stadium IV	Stadium III + papiledeema

(Sumber: *Current concept hypertensive retinopathy. The New England Journal of Medicine, 2004*)



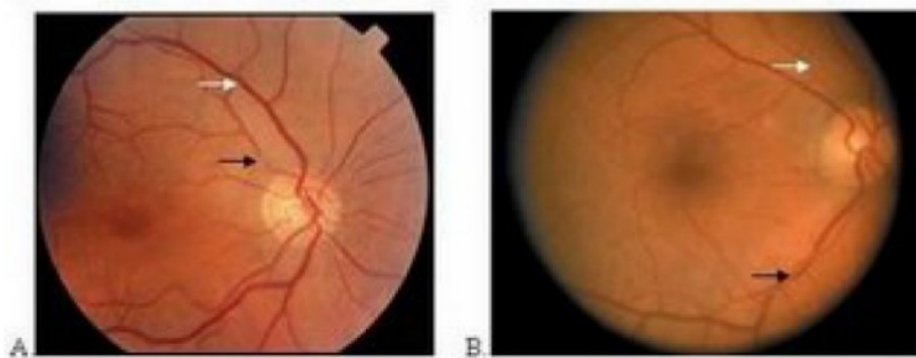

(Michell, 2004, McIntosh, 2005)

Gambar 1.

4 Mild Hypertensive Retinopathy. Nicking AV (panah putih) dan penyempitan focal arterioler (panah hitam) (A). Terlihat AV nicking (panah hitam) dan gambaran copper wiring pada arterioles.



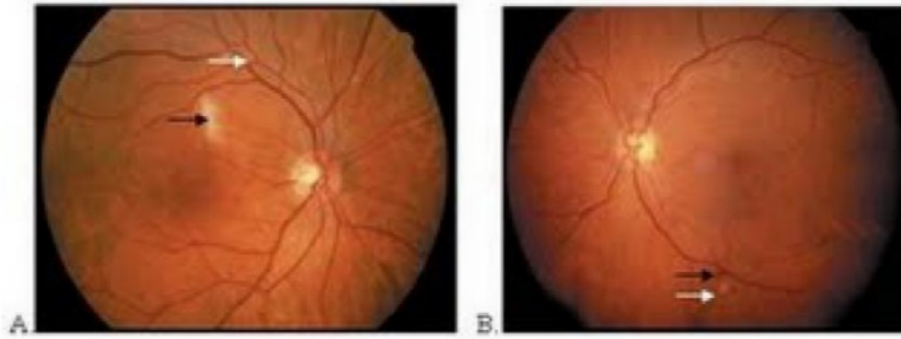

(Michell, 2004, McIntosh, 2005)

Gambar 2.

4 Moderate Hypertensive Retinopathy. AV nicking (panah putih) dan cotton wool spot (panah hitam) (A). Perdarahan retina (panah hitam) dan gambaran cotton wool spot (panah putih) (B).



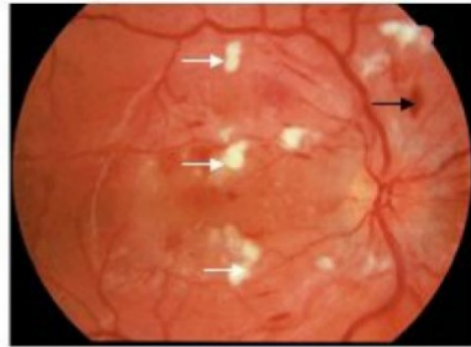

(Michell, 2004, McIntosh, 2005)

Gambar 3.

4 Severe Hypertensive Retinopathy Multiple cotton wool spot (panah putih) dan perdarahan retina (panah hitam) dan papiledema.

Epidemiologi Retinopati Hipertensi

Sejak tahun 1990, sebanyak tujuh penelitian epidemiologis telah dilakukan pada sekelompok populasi penduduk yang menunjukkan gejala retinopati hipertensi. Berdasarkan grating dari gambaran funduskopi, menurut studi yang dijalankan didapatkan bahwa kelainan ini banyak ditemukan pada usia 40 tahun ke atas, walau pada mereka yang tidak pernah mempunyai riwayat hipertensi. Kadar prevalensi bervariasi antar 2%-15% untuk banyak macam tanda-tanda retinopati. Data ini berbeda dengan hasil studi epidemiologi yang dilakukan oleh *Framingham Eye Study* yang mendapatkan hasil prevalensi rata-rata kurang dari 1%. Ini mungkin disebabkan oleh sensitivitas alat

yang semakin baik apabila dibandingkan dengan pemeriksaan oftalmoskopik di klinik-klinik. Prevalensi yang lebih tinggi juga ditemukan pada orang berkulit hitam berbanding orang kulit putih berdasarkan insiden kejadian hipertensi yang lebih banyak ditemukan pada orang berkulit hitam. Akan tetapi, tidak ada predileksi rasial yang pernah dilaporkan berkaitan kelainan ini hanya saja pernah dilaporkan bahwa hipertensi lebih banyak ditemukan pada orang Kaukasian berbanding orang Amerika Utara. (Mitchell, 2004)

Patofisiologi Retinopati hipertensi

Pada keadaan hipertensi, pembuluh darah retina akan mengalami beberapa seri perubahan patofisiologis sebagai respon terhadap peningkatan tekanan darah. Terdapat teori bahwa terjadi spasme arterioles dan kerusakan endothelial pada tahap akut sementara pada tahap kronis terjadi hialinisasi pembuluh darah yang menyebabkan berkurangnya elastisitas pembuluh darah.

Pada tahap awal, pembuluh darah retina akan mengalami vasokonstriksi secara generalisata. Ini merupakan akibat dari peningkatan tonus arteriolus dari mekanisme autoregulasi yang seharusnya berperan sebagai fungsi proteksi. Pada pemeriksaan funduskopi akan kelihatan penyempitan arterioles retina secara generalisata. Peningkatan tekanan darah secara persisten akan menyebabkan terjadinya penebalan intima pembuluh darah, hiperplasia dinding tunika media dan degenerasi hyalin. Pada tahap ini akan terjadi penyempitan arteriolar yang lebih berat dan perubahan pada persilangan arteri-vena yang dikenal sebagai *arteriovenous nicking*. Terjadi juga perubahan pada refleksi cahaya arteriolar yaitu terjadi pelebaran dan aksentuasi dari refleksi cahaya sentral yang dikenal sebagai *copper wiring*. (Mitchell, 2004)

Selanjutnya akan terjadi tahap pembentukan eksudat, yang akan menimbulkan kerusakan pada sawar darah-retina, nekrosis otot polos dan sel-sel endotel, eksudasi darah dan lipid, dan iskemik retina. Perubahan-perubahan ini bermanifestasi pada retina sebagai gambaran mikroaneurisma, hemoragik, hard *exudate* dan infark pada lapisan serat saraf yang dikenal sebagai *cotton-wool spot*. Edema diskus optikus dapat terlihat pada tahap ini, dan biasanya merupakan indikasi telah terjadi peningkatan tekanan darah yang sangat berat. (Hughes, 2007)

Diagnosa Retinopati Hipertensi

Diagnosa retinopati hipertensi ditegakkan berdasarkan anamnesis dan pemeriksaan fisis. Selain itu pemeriksaan penunjang seperti funduskopi, pemeriksaan visus, pemeriksaan tonometri terutama pada pasien lanjut usia dan pemeriksaan USG B-Scan untuk melihat kondisi di belakang lensa diperlukan untuk membantu menegakkan diagnosis pasti. Pemeriksaan laboratorium juga penting untuk menyingkirkan penyebab lain retinopati selain dari hipertensi.

Pasien dengan hipertensi biasanya akan mengeluhkan sakit kepala dan nyeri pada mata. Penurunan penglihatan atau penglihatan kabur hanya terjadi pada stadium III atau stadium IV perubahan vaskularisasi akibat hipertensi. Arteriosklerosis tidak memberikan simptom pada mata. Hipertensi dan perubahan arteriosklerosis pada fundus diketahui melalui pemeriksaan funduskopi, dengan pupil dalam keadaan dilatasi. Biasa didapatkan perubahan pada vaskularisasi retina, infark koroid tetapi kondisi ini jarang ditemukan pada hipertensi akut yang memberikan gambaran *Elschnig's spot* yaitu atrofi sirkumskripta dan dan proliferasi epitel pigmen pada tempat yang terkena infark. Pada bentuk yang ringan, hipertensi akan menyebabkan peningkatan refleksi arteriolar yang akan terlihat sebagai gambaran *copper wire* atau *silver wire*.

Penebalan lapisan adventisia vaskuler akan menekan venule yang berjalan dibawah arterioler sehingga terjadi perlengkakan atau *nickling arteriovenous*. Pada bentuk yang lebih ekstrem, kompresi ini dapat menimbulkan oklusi cabang vena retina (*Branch Retinal Vein Occlusion/ BRVO*). Dengan level tekanan darah yang lebih tinggi dapat terlihat perdarahan intraretinal dalam bentuk *flame shape* yang mengindikasikan bahwa perdarahannya berada dalam lapisan serat saraf, CWS dan/ atau edema retina. Malignant hipertensi mempunyai ciri-ciri papiledema dan dengan perjalanan waktu akan terlihat gambaran makula berbentuk bintang.

Lesi pada ekstrasvaskuler retina dapat terlihat sebagai gambaran mikroaneurisme yang diperkirakan akan terjadi pada area dinding kapiler yang paling lemah. Gambaran ini paling jelas terlihat melalui pemeriksaan dengan angiografi. Keadaan stasis kapiler dapat menyebabkan anoksia dan berkurangnya suplai nutrisi, sehingga menimbulkan formasi mikroaneurisma. Selain itu, perdarahan retina dapat terlihat. Ini akibat hilang atau berkurangnya integritas endotel sehingga terjadi ekstrasvasi ke plasma, hingga terjadi perdarahan. Bercak-bercak perdarahan kelihatan berada di lapisan serat saraf kelihatan lebih jelas dibandingkan dengan perdarahan yang terletak jauh dilapisan fleksiform luar.

Edema retina dan makula diperkirakan terjadi melalui 2 mekanisme. Hayreh membuat postulat bahwa edema retina timbul akibat transudasi cairan koroid yang masuk ke retina setelah runtuhnya struktur RPE. Namun selama ini peneliti lain percaya

bahwa cairan edematosa muncul akibat kegagalan autoregulasi, sehingga meningkatkan tekanan transmural pada arterioles distal dan kapiler proksimal dengan transudasi cairan ke dalam jaringan retina. Absorpsi komponen plasma dari cairan edema retina akan menyebabkan terjadinya akumulasi protein. Secara histologis, yang terlihat adalah residu edema dan makrofag yang mengandung lipid. Walaupun deposit lipid ini ada dalam berbagai bentuk dan terdapat dimana-mana di dalam retina, gambaran *macular star* merupakan bentuk yang paling dominan. Gambaran seperti ini muncul akibat orientasi lapisan Henle dari serat saraf yang berbentuk radier. (Hughes, 2007, Riordan-Eva, 1996, McIntosh, 2005)

Pemeriksaan laboratorium harus mencantumkan permintaan untuk pengukuran tekanan darah, urinalisis, pemeriksaan darah lengkap terutama kadar hematokrit, kadar gula darah, pemeriksaan elektrolit darah terutama kalium dan kalsium, fungsi ginjal terutama kreatinin, profil lipid dan kadar asam urat. Selain itu pemeriksaan foto yang dapat dianjurkan termasuk angiografi fluorescein dan foto toraks. Pemeriksaan lain yang mungkin bermanfaat dapat berupa pemeriksaan elektrokardiogram. (Hughes, 2007)

Penatalaksanaan Retinopati Hipertensi

Mengobati faktor primer adalah sangat penting jika ditemukan perubahan pada fundus akibat retinopati arterial. Tekanan darah harus diturunkan dibawah 140/90 mmHg. Jika telah terjadi perubahan pada fundus akibat arteriosklerosis, maka kondisi ini tidak dapat diobati lagi. Beberapa studi eksperimental dan percobaan klinik menunjukan bahwa tanda-tanda retinopati hipertensi dapat berkurang dengan mengontrol kadar tekanan darah. Masih tidak jelas apakah pengobatan dengan obat anti hipertensi mempunyai efek langsung terhadap struktur mikrovaskuler. Penggunaan obat *ACE Inhibitor* terbukti dapat mengurangi kekeruhan dinding arteri retina sementara penggunaan HCT tidak memberikan efek apa pun terhadap pembuluh darah retina. Perubahan pola dan gaya hidup juga harus dilakukan. Pasien dinasehati untuk menurunkan berat badan jika sudah melewati standar berat badan ideal seharusnya. Konsumsi makanan dengan kadar lemak jenuh harus dikurangi sementara intake lemak tak jenuh dapat menurunkan tekanan darah. Konsumsi

alkohol dan garam perlu dibatasi dan pasien memerlukan kegiatan olahraga yang teratur. (Hughes, 2007, Lang, 2000)

Dokter atau petugas kesehatan harus tetap meneruskan pengobatan pada pasien hipertensi walaupun tanpa tanda-tanda retinopati. Evaluasi dan manajemen pada pasien dengan hipertensi harus diutamakan supaya tidak terjadi komplikasi ke target organ yang lain. Terapi terkini untuk retinopati hipertensi dengan perdarahan intraretinal adalah laser fotokoagulasi. (Hughes, 2007, McIntosh, 2005)

DAFTAR PUSTAKA

- Anggraini, Ade Dian dkk, 2009, *Faktor-faktor yang Berhubungan dengan kejadian Hipertensi pada pasien yang Berobat di poliklinik dewasa Puskesmas bangkinang Periode januari sampai juni 2008*, Fakultas Kedokteran Universitas Riau, Hal : BAB I, BAB II, <http://yayanakhyar.files.wordpress.com>, diakses 13 Maret 2010.
- Gumanti, Tagor, 1999, *Hipertensi Esensial*, Buku Ajar Kardiologi, Balai Penerbit FKUI, Jakarta.
- Guyton dan Hall, 1997, *Fisiologi Kedokteran*, Edisi 9, Terjemahan oleh Irawati Setiawan, EGC, Jakarta.
- Hughes BM, Moynihan N, Pakainis VA, Law SK, Charles S, Brown LL et al, editor, Hypertension, <http://www.emedicine.com/oph/topic488.htm>, diakses 15 Januari 2010.
- Lang GK, dalam: *Ophthalmology a short textbook: retina*, edisi 1, New York, Thieme Stuttgart Germany; 2000, Hal: 299-314, 323-5
- McIntosh R, *Hypertensive retinopathy signs as risk indicators of cardiovascular morbidity and mortality*, British Medical Bulletin 2005;73 and 74:57-70, <http://bmb.oxfordjournals.org/cgi/reprint/73-74/1/57>, diakses 15 Januari 2010.
- Mitchell P, *Current concept hypertensive retinopathy*, The New England Journal of Medicine 2004, (2004 November 25) 351:2310-7, <http://www.nejm.org/cgi/reprint/351/22/2310.pdf>, diakses 4 Februari 2010.
- Riordan-Eva P. In: Vaughan DG, Asbury T, Riordan-Eva P, editors. *Oftalmologi umum: anatomi dan embriologi mata*. 14th ed. Jakarta. Penerbit Widya Merdeka; 1996. p. 7-9

- Soesanto, A. M. dkk, 2001, *Reaktivitas Kardiovaskuler Individu Normotensi Dari Orang Tua Hipertensi Primer*, Jurnal Kardiologi Indonesia, XXV (4) hal: 166 – 167.
- Susalit E. Dkk, 2001, *Buku Ajar Ilmu Penyakit Dalam Jilid II*, Edisi III, Balai Penerbit FKUI, Jakarta.
- The Seventh Report of The Joint National Committee on Prevention, Detection, Evaluation, and Treatment of High Blood Pressure (JNC VII)*, 2003, *Prevention, Detection, Evaluation, and Treatment of High Blood Pressure*, pp. 8-12, <http://nhlbi.nih.gov>, diakses 21 Januari 2010.
- Wade, A Hwheir, D N Cameron, A, 2003, *Using a Problem Detection Study (PDS) to Identify and Compare Health Care Priver and Consumer Views of Antihypertensive therapy*, Journal of Human Hypertension, Jun Vol 17 Issue 6, p397
- Yogiantoro, Mohammad, 2006, *Hipertensi Primer*, In : Sudoyo A, Setiyohadi B, *Buku Ajar Ilmu Penyakit Dalam Jilid I*, Edisi IV, Pusat Penerbitan FKUI, Jakarta, Hal : 610-614.

HIPERTENSI DAN RETINOPATI HIPERTENSI

ORIGINALITY REPORT

18%

SIMILARITY INDEX

20%

INTERNET SOURCES

0%

PUBLICATIONS

2%

STUDENT PAPERS

PRIMARY SOURCES

1

es.scribd.com

Internet Source

10%

2

www.scribd.com

Internet Source

5%

3

fr.scribd.com

Internet Source

2%

4

id.scribd.com

Internet Source

2%

Exclude quotes On

Exclude bibliography On

Exclude matches < 2%